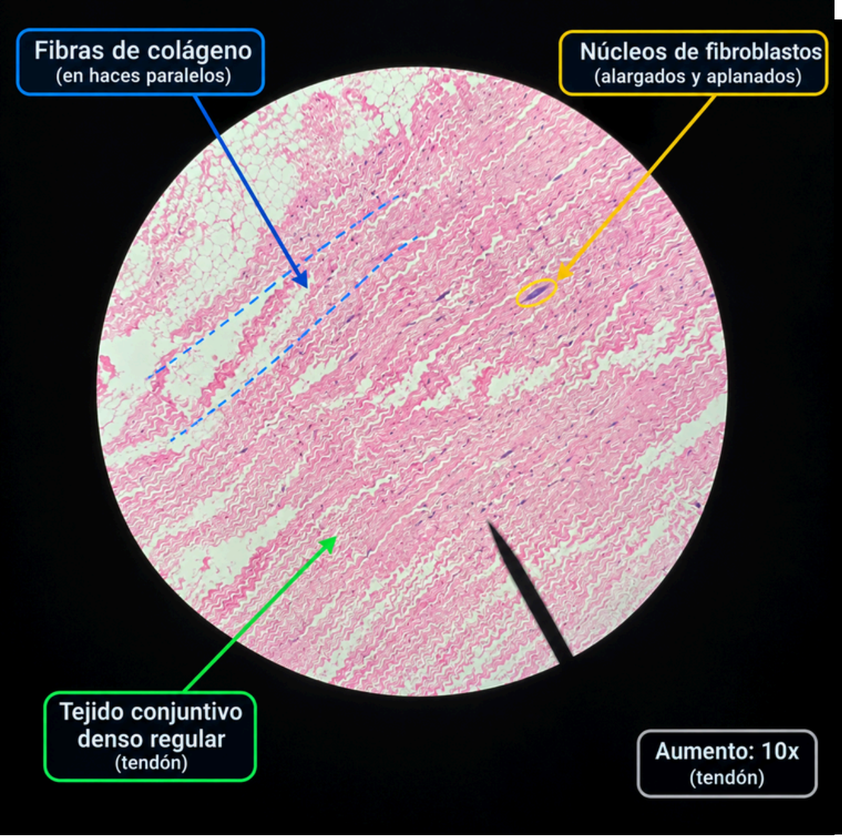
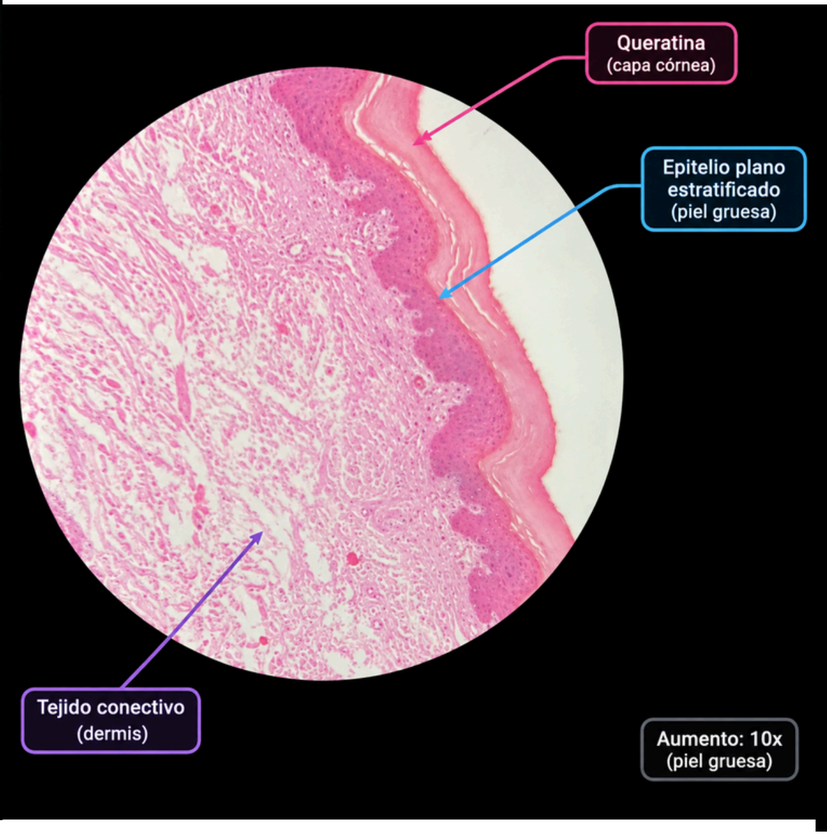
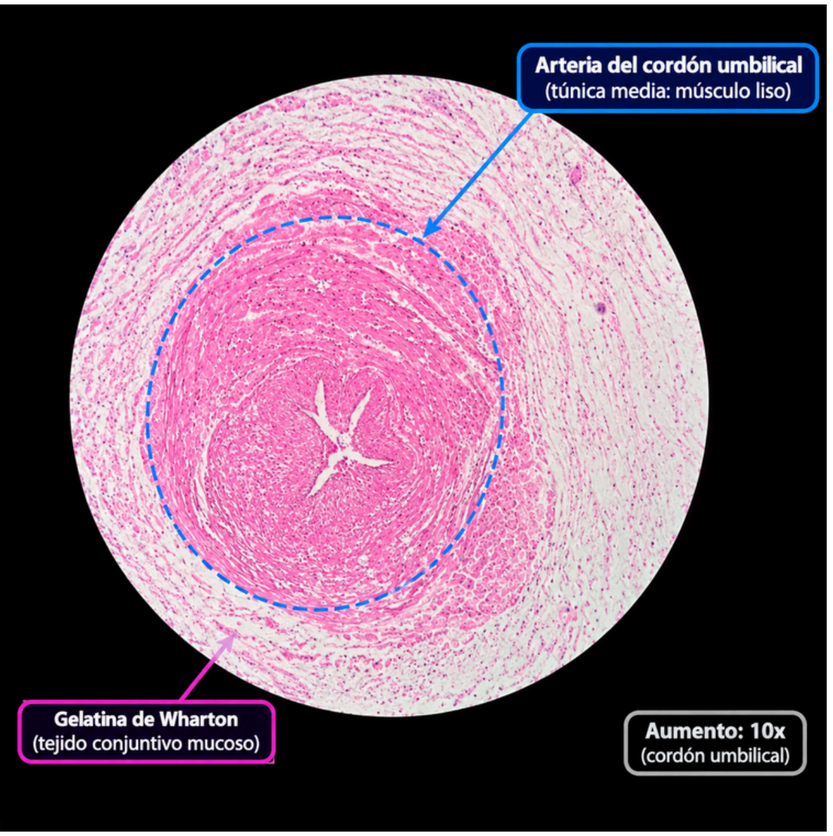
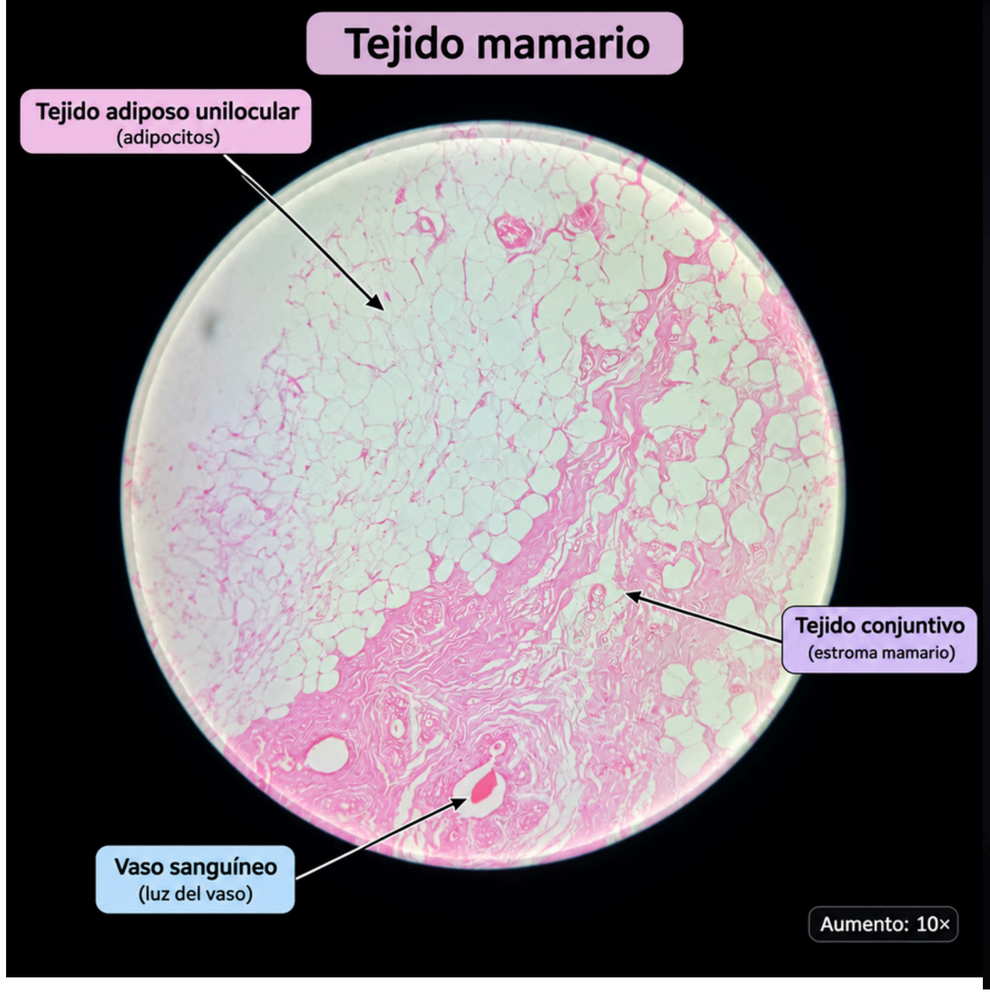
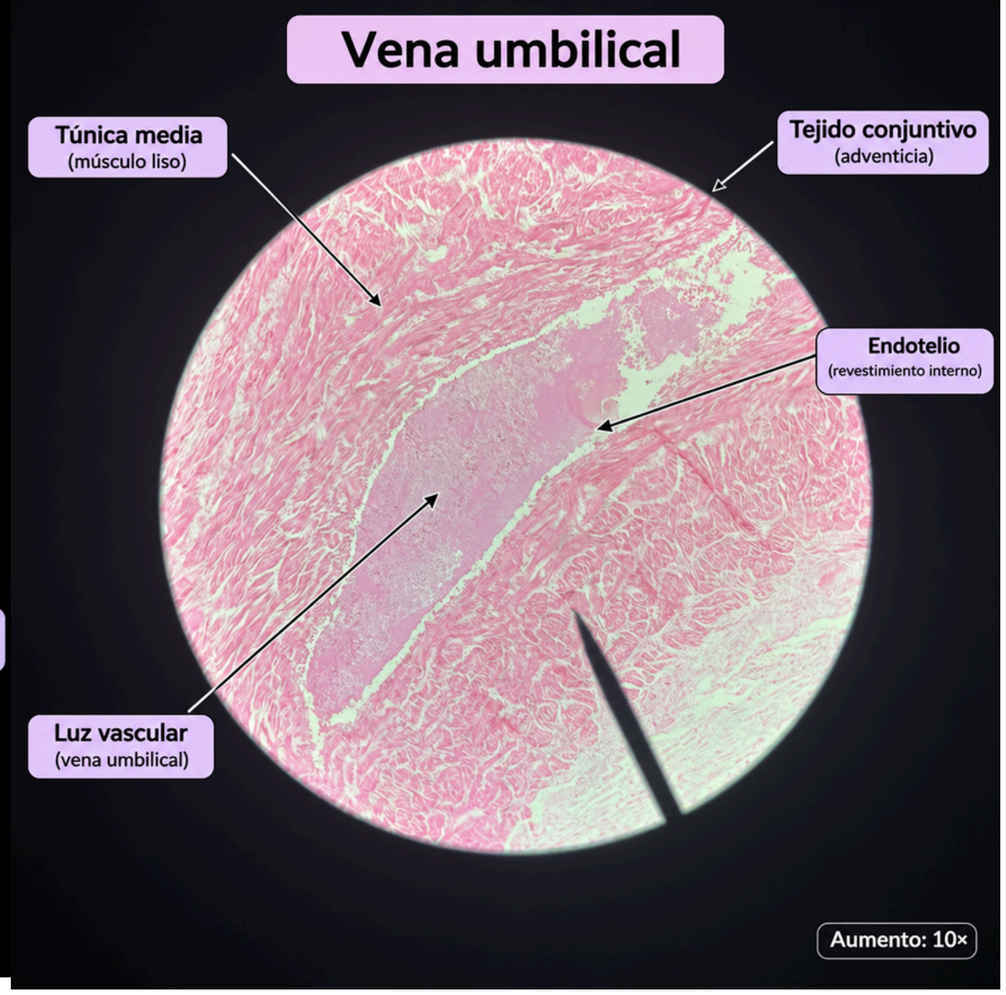

Fibras de colágeno
(en haces paralelos)
Núcleos de fibroblastos
(alargados y aplanados)
Tejido conjuntivo denso regular
(tendón)
Aumento: 10x
(tendón)


Queratina
(capa córnea)
Epitelio plano estratificado
(piel gruesa)
Tejido conectivo
(dermis)
Aumento: 10x
(piel gruesa)


Arteria del cordón umbilical
(túnica media: músculo liso)
Gelatina de Wharton
(tejido conjuntivo mucoso)
Aumento: 10x
(cordón umbilical)


Tejido mamario
Tejido adiposo unilocular
(adipocitos)
Tejido conjuntivo
(estroma mamario)
Vaso sanguíneo
(luz del vaso)
Aumento: 10×


Vena umbilical
Túnica media
(músculo liso)
Tejido conjuntivo
(adventicia)
Endotelio
(revestimiento interno)
Luz vascular
(vena umbilical)
Aumento: 10×